



GOVERNO DO ESTADO DE SERGIPE
SECRETARIA DE ESTADO DA SEGURANÇA PÚBLICA DE SERGIPE
COORDENADORIA GERAL DE PERÍCIAS
INSTITUTO MÉDICO LEGAL

Laudo Pericial Cadavérico nº CD 1552/2026
Requisição: BO nº 2443
Requisitante: Delegado (a)
Destino:
Nome da vítima: Não Identificado

LAUDO CADAVERÍCO

No dia 02 do mês de março do ano de dois mil e vinte e seis, neste Instituto de Medicina Legal da Coordenadoria Geral de Perícias da Secretaria de Estado da Segurança Pública de Sergipe, em conformidade com a legislação e com os dispositivos regulamentares vigentes, foram designados, o Perito Médico-Legal Dr. Administrador Padrao MVP e os Agentes técnicos em Necropsia para procederem a exame pericial, a fim de atender ao ofício retro, descrevendo fielmente e com todas as circunstâncias o que encontrarem e, bem assim, esclarecerem tudo quanto interessar possa com relação ao exame solicitado.

1. HISTÓRICO

Consta em Boletim de Ocorrência de número 2443 que às 05 horas do dia 02 de março do corrente ano. O fato descrito teria ocorrido na localidade conhecida como Taboca.

2. IDENTIFICAÇÃO

I) Vestes:
despido no momento do exame

II) Características de identificação:
Cadáver do sexo XXX, raça XXX, estado nutricional XXX, e idade aparente de XX anos.

III) Dados tanatológicos:
A morte está evidenciada pela presença dos seguintes sinais tanatológicos:
A) **IMEDIATOS**: midríase parálitica bilateral, ausência de movimentos respiratórios e cardiocirculatórios, perda de consciência, imobilidade e insensibilidade;
B) **CONSECUTIVOS**: hipóstases em região dorsal, hipotermia ao toque, rigidez cadavérica mais pronunciada em membros superiores e inferiores, desidratação das mucosas, depressão do globo ocular e opacificação da córnea.
Não se observa a presença de sinais cadavéricos de transformação.

3. EXAME EXTERNO (Visum et Repertum)

I) Crânio e Face:
Com evidências de lesões macroscópicas:



- Fratura em Occipital: [VER REGISTRO FOTOGRÁFICO 2]
- Ferida Cortante em Temporal (Esq):

II) Pescoço:

Sem evidências de lesões macroscópicas de natureza traumática.

III) Membros:

Com evidências de lesões macroscópicas:

- Ferida Cortante em Dorso das Mãos: [VER REGISTRO FOTOGRÁFICO 3]
- Perfuração em Terços Inferiores das Coxas: [VER REGISTRO FOTOGRÁFICO 5]

IV) Tórax:

Sem evidências de lesões macroscópicas de natureza traumática.

V) Abdome:

Sem evidências de lesões macroscópicas de natureza traumática.

4. EXAME INTERNO (Cavidades)

I) Cavidade craniana:

Sem alterações macroscópicas dignas de nota.

II) Pescoço:

Sem alterações macroscópicas dignas de nota.

III) Membros:

- Edema em Terços Superiores das Coxas:

IV) Cavidade torácica:

Sem alterações macroscópicas dignas de nota.

V) Cavidade abdominal:

Sem alterações macroscópicas dignas de nota.

5. EXAMES COMPLEMENTARES

Anátomo-Patológico: não

Toxicológico: não

Outros: não

6. RASCUNHOS E ESQUEMAS DE LESÃO

VISTA: COSTAS



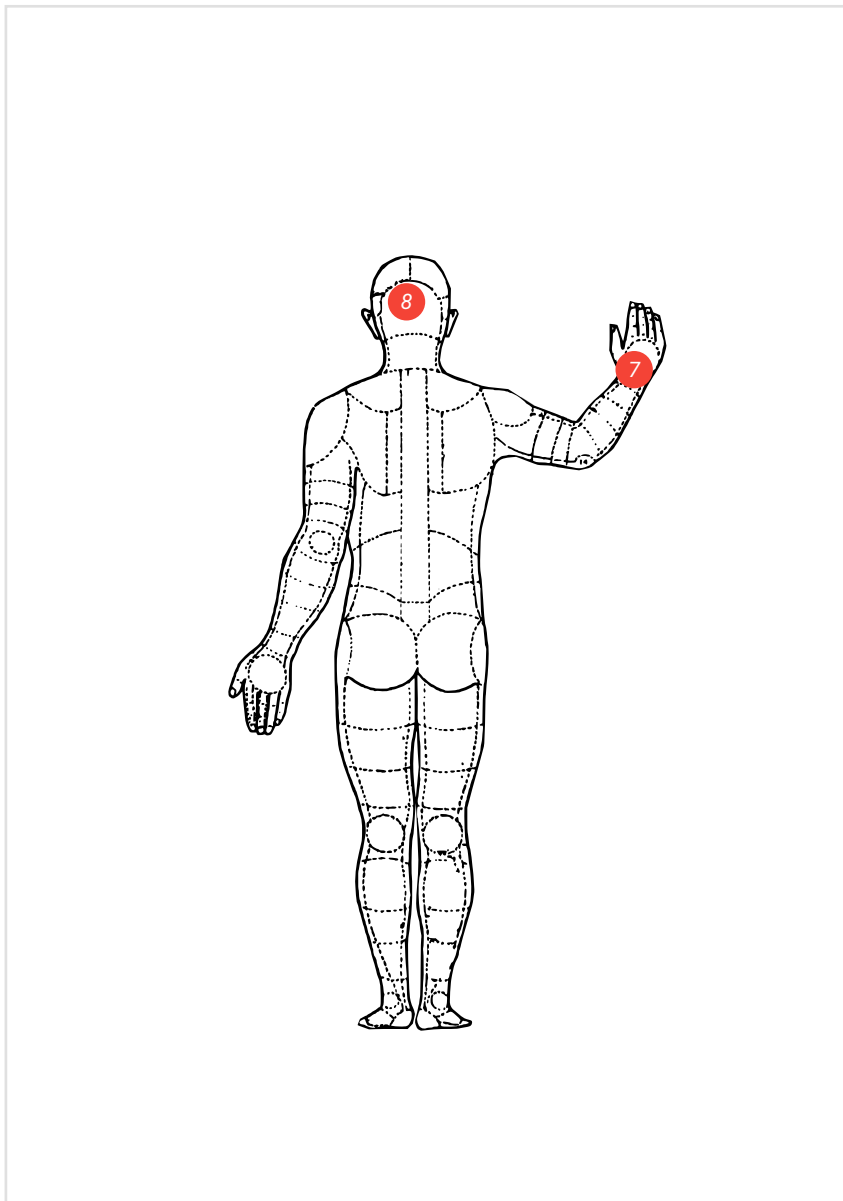

VISTA: LATERAL_ESQ

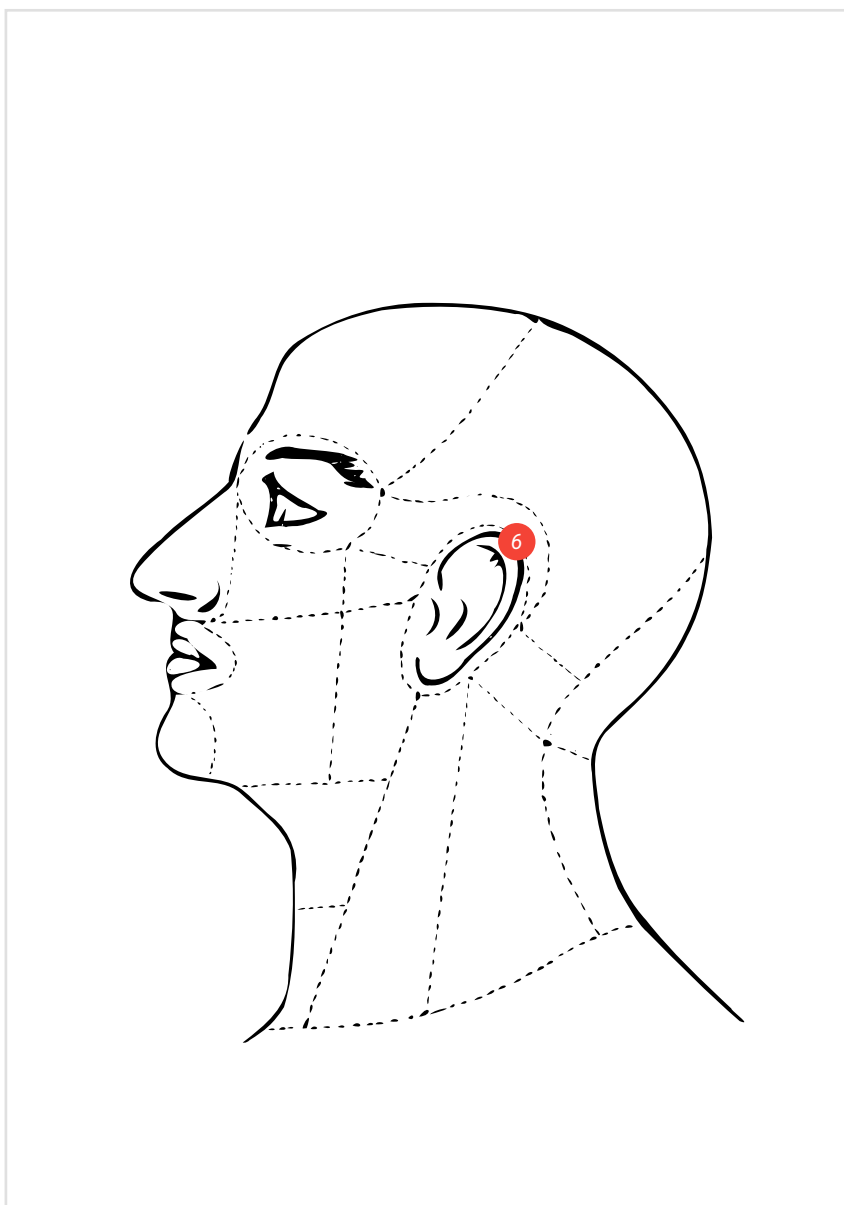

VISTA: LATERAL_DIR



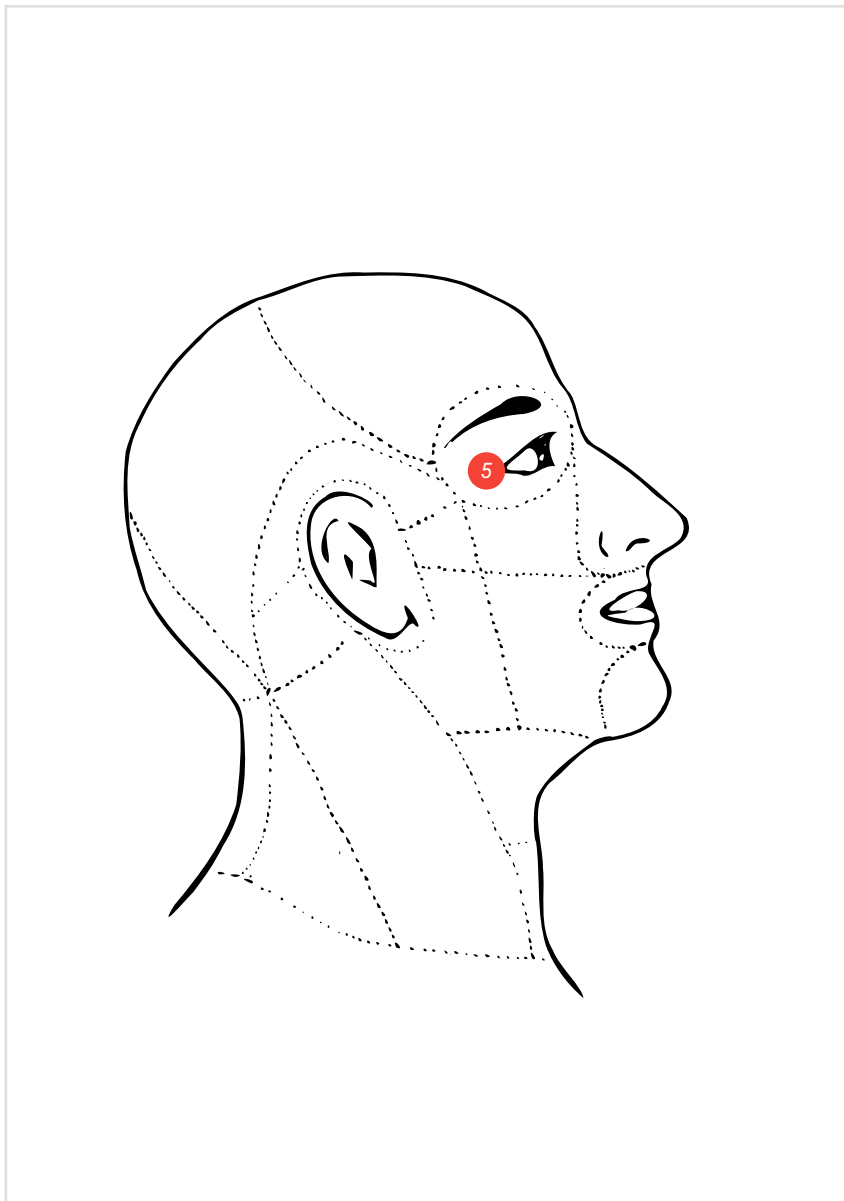

VISTA: FRENTE



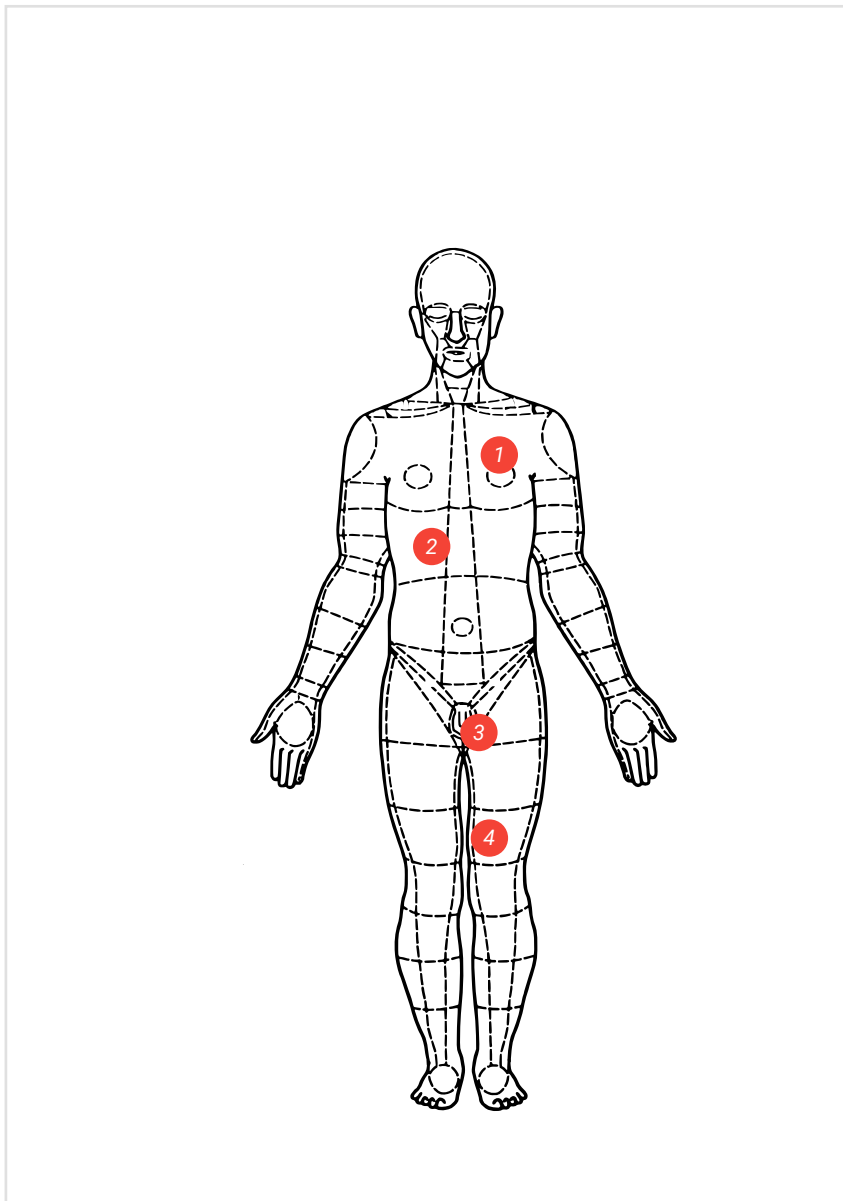

7. REGISTRO FOTOGRÁFICO



Fotografia 1 - Identificação Geral



Fotografia 2 - Ref. Achado 8 (Fratura)



Fotografia 3 - Ref. Achado 7 (Ferida Cortante)



Fotografia 4 - Ref. Achado 5 (Ferida Cortante)

Fotografia 5 - Ref. Achado 4 (Perfuração)



Fotografia 6 - Ref. Achado 2 (Ferida Cortante)



8. COMENTÁRIO MÉDICO FORENSE

9. CONCLUSÃO

nada mais a adicionar

Nada mais havendo a lavrar, encerra-se o presente Laudo Pericial que segue em formato digital, devidamente assinado, composto por 0 páginas.

10. RESPOSTA AOS QUESITOS

1) Houve morte?

R: sim



II) Qual a causa?

R: sim

III) Qual o instrumento ou meio que a produziu?

R: sim

IV) Foi produzida por meio de veneno, fogo, explosivo, asfixia ou meio insidioso cruel?

R: sim

Nossa Senhora do Socorro, 02 de março de 2026

Dr. Administrador Padrao MVP
Médico Legista
CRM 12347/SE
Perito Médico Legal Classe 1